

ภาวะกินสิ่งแปลกปลอมในลูกสัตว์

ที่มา: Facebook โรงพยาบาลเพื่อการสอนด้านสัตวใหญ่ คณะสัตวแพทยศาสตร์ มหาวิทยาลัยเทคโนโลยีมหานคร

น้องชาร์โคล แพะแคระน้อยเพศเมีย พันธุ์ปิ๊กมี อายุ 1 เดือนครึ่ง มาด้วยอาการไม่สามารถยืนทรงตัวได้ ยืนแล้วร้องลั่นเลย เจ้าของแจ้งว่า เพิ่งซื้อน้องมาจากฟาร์มแห่งหนึ่ง เลี้ยงมาได้ 1 วัน เริ่มซึม ไม่กินอาหาร ไม่กินนม และแจ้งว่า มีตัวผู้ตัวแสบคอยก่อกวนแก่งอยู่ ไม่แน่ใจว่าโดนชนแล้ว ขาหักหรือไม่

👩: เมื่อมาถึง สัตวแพทย์ได้ตรวจร่างกาย และซักประวัติเพิ่มเติม พบว่าน้องไม่ได้มีอาการเจ็บขา หรือบอบช้ำอะไร แต่น้องมีอาการปวดท้อง หัวใจเต้นเร็วจากอาการปวดท้อง หมอจึงจัดเตรียมอุปกรณ์สำหรับเอกซเรย์ ดูระบบทางเดินอาหาร พบว่าน้องมีอุจจาระอัดแน่น และมีลักษณะแข็ง อีกทั้งมีกรวด และทรายกระจายตัวในทางเดินอาหาร บางส่วนก็มีการอัดแน่นบริเวณด้านล่างของกระเพาะอาหาร ซึ่งเป็นสาเหตุทำให้น้องมีอาการปวดท้องอย่างรุนแรงเวลาทางเดินอาหารมีการบีบตัว ร่วมกับอาการขาดน้ำ

👩: หลังจากการวินิจฉัย สัตวแพทย์ให้ยา เพื่อให้อุจจาระนิ่มและเคลื่อนตัวออกได้ง่ายขึ้น และให้สารน้ำ เพื่อรักษาการขาดน้ำ และติดตามอาการมาตลอด นอกจากนี้ได้เอกซเรย์ตรวจ ทางเดินอาหารทุกวัน ช่วงเวลา 3 สัปดาห์ถ้วน น้องหายดี สามารถกินอาหารเองได้ กินหญ้า ไร่เรียงได้ปกติ

👩: การให้ลูกสัตว์หย่านมเร็วเกินไป โดยที่กระเพาะหมักยังไม่พัฒนาเต็มที่ ทำให้ระบบการย่อยอาหารทำงานผิดปกติได้ อีกทั้งการให้อาหารที่ไม่เหมาะสม จะทำให้น้องขาดแร่ธาตุตามมาได้ แล้วทำให้น้องกินสิ่งแปลกปลอม กินดิน กินทราย หรือกินแม้กระทั่งหิน โชคดีที่ไม่ต้องผ่าตัด ถ้าโชคร้าย ก็อาจจะต้องผ่าตัดใหญ่



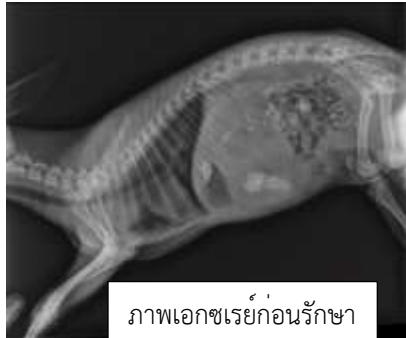

ภาพเอกซเรย์ก่อนรักษา



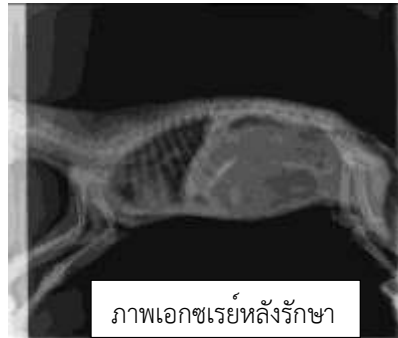

ภาพเอกซเรย์หลังรักษา

